

OR Schedule RM3			
Patient	Surgeon	RM#	Pre-op Procedure / OR Room
Perrin Laurent	Sweden		Debride RT Leg
Miguel Anese	Morr		Debride
Melinda Togh	Morr		Traumatol leg
Wound obdruant left leg	Sweden Team		
Rupture bladder Abdomen	Sweden Team		
Right arm dislocation	Sweden Team + 6728		
Esther Huder's			
Falciotomy right arm	Sweden Team		
3 year old girl	Sweden Team		

Perrin Laurent ✓



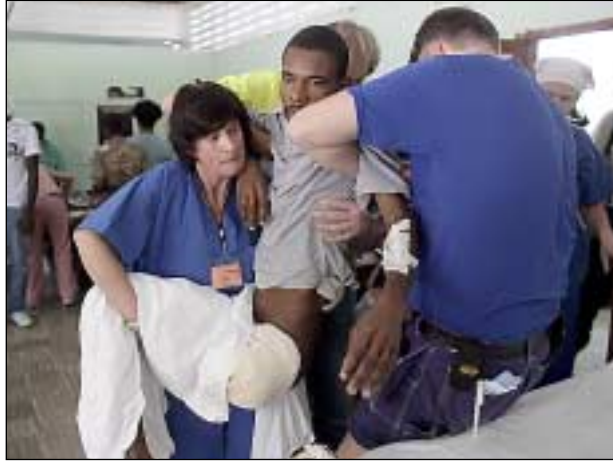

MÅNGA I KÖ. Schemat för operationer är fullt. Amputationer är vanligt eftersom infektionerna ofta har gått långt. Det handlar om benet eller livet.

HÅRD DOM. "Om du har två ben här i Haiti så är livet tufft. Om du har ett ben, så är livet slut", säger Anna Jakobsson, som hjälper en amputerad man.

PLATSBRIST PÅ SJUKHUSEN. En skadad man tvingades ligga i en park nära General Hospital i Port-au-Prince.
Foto: REUTERS



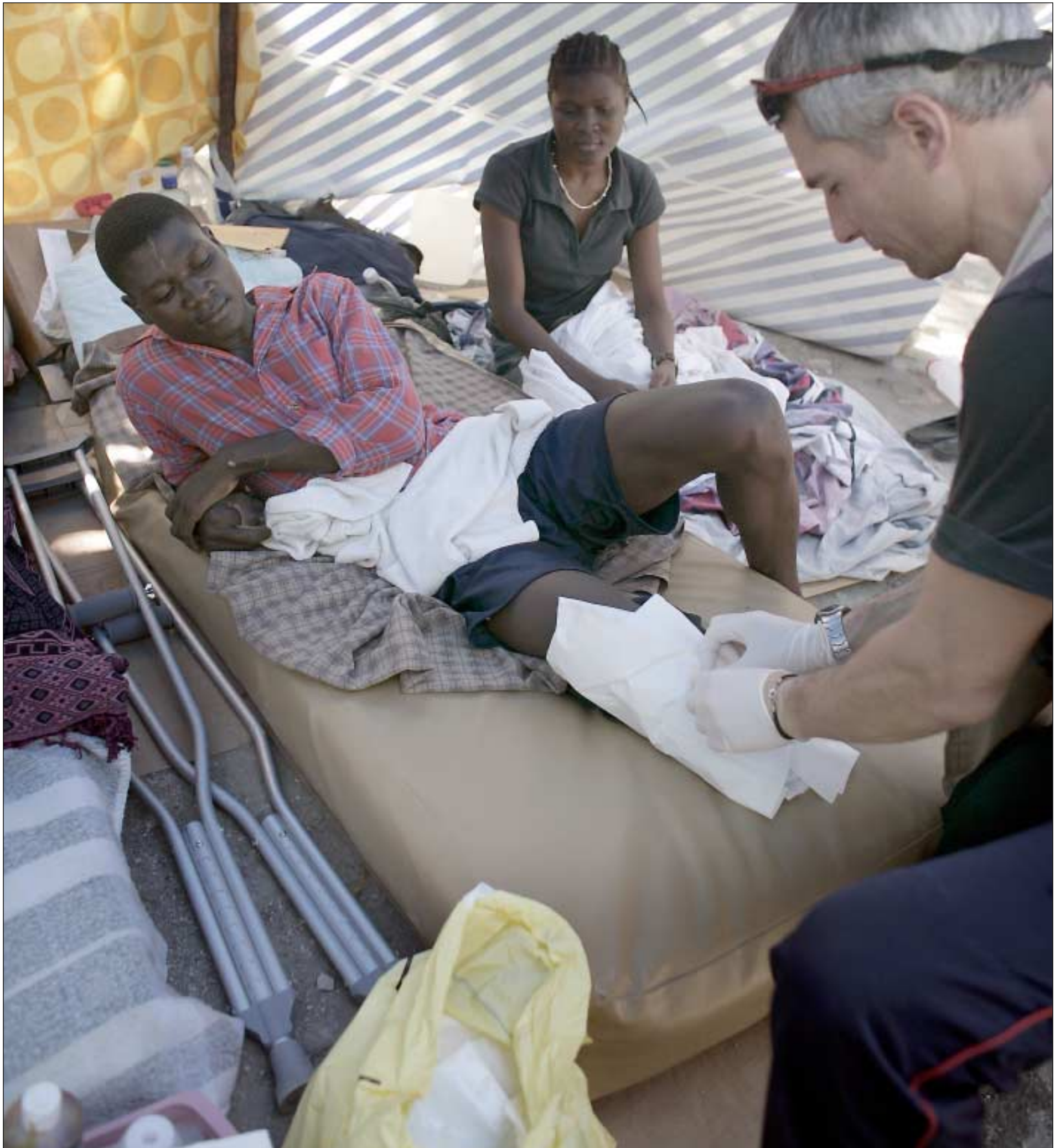

BEGRAVD I TIMMAR. Sias Bertoni låg begravd i tio timmar i ruinerna i sitt hus. Han fick höger fot skadad så svårt att de svenska läkarna tvingades amputera.

NU SPELAR MIRAKELPOJKEN FOTBOLL IGEN - VÄND